



PHOTOS DU MOIS

**Epithèse faciale au CHU Joseph Dieudonné Rakotovao Befelatanana**

**Facial epithesis at CHU Joseph Dieudonné Rakotovao Befelatanana**

**Andriamanantena RH, Rakotoarimanana FVA, Haminason LS, Razafindrabe JAB**



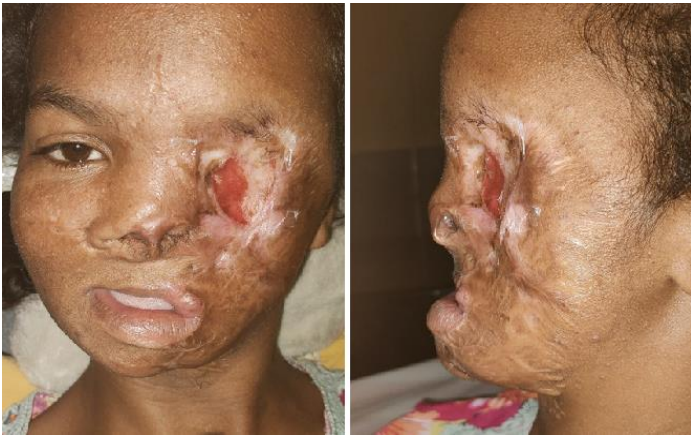

Femme de 24 ans

Victime d'un accident de la circulation

Pertes de substance :

- Œil et paupières gauche
- Ailes du nez, cartilages alaires
- Cloison nasale antérieure



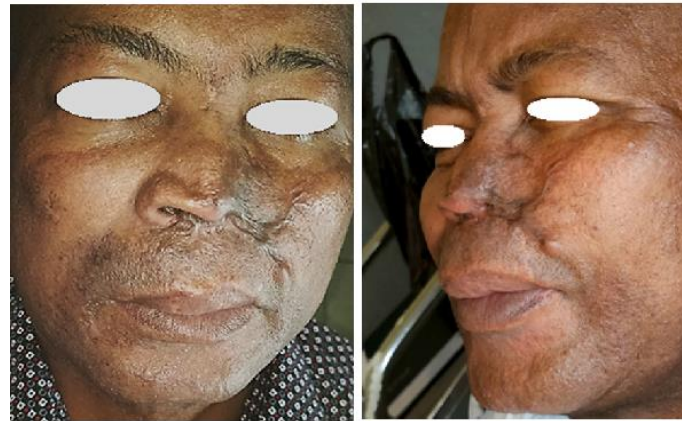

Homme de 54 ans

Plaie par arme à feu

Pertes de substance :

- Aile narinaire gauche
- Sténose narinaire gauche
- Cloison nasale antérieure

